

Toepassing van verwarmd composiet voor een anterieure laagopbouw door Dr. Jason Smithson, Verenigd Koninkrijk



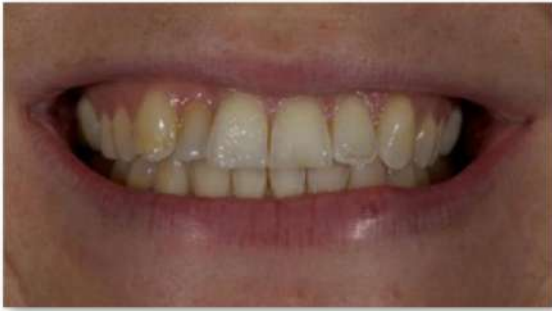

Uitgangssituatie.



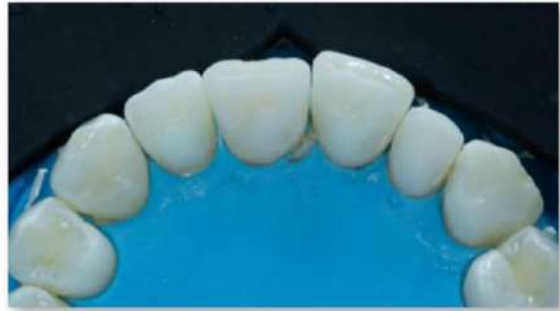

Modelleren van de palatinale oppervlakken met verwarmd en daardoor beter sculpteerbaar composiet.



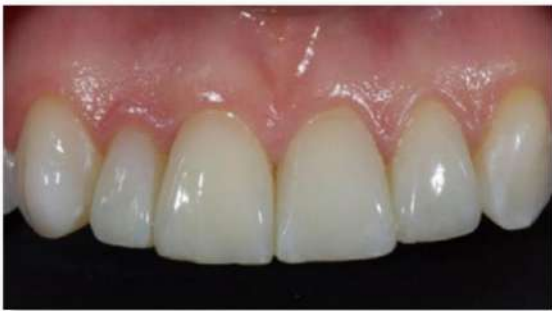

Eindsituatie na 6 maanden.

Aligner attachments door Dr Amisha Patel, Verenigd Koninkrijk



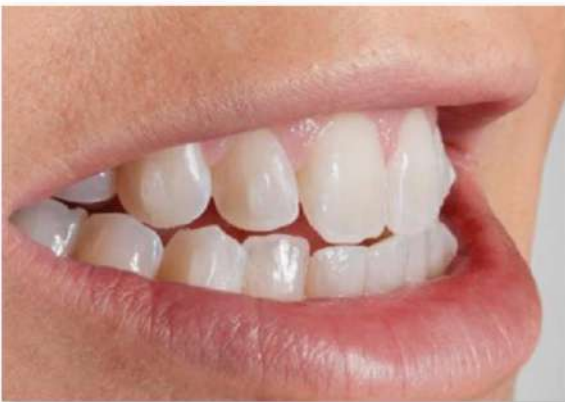

Aligner attachments gemaakt met Venus Pearl ONE.



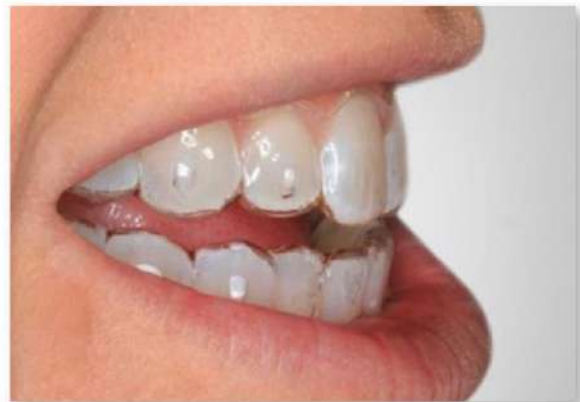

Aligner geplaatst in de mond.

Injectietechniek door Dr. Edoardo Fossati, Italië



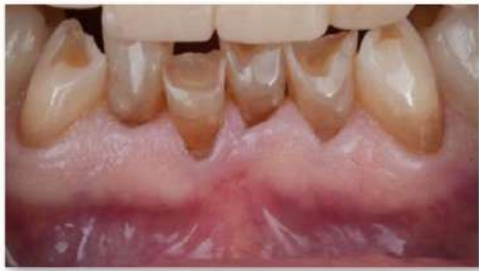

Situatieafdruk van de uitgangssituatie.



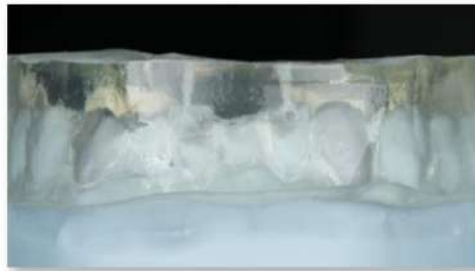

Wax-up en maken van transparante mallen met injectiekanalen.



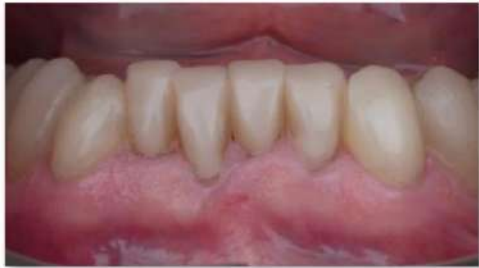

Isolatie, adhesieve voorbereiding, composietinjectie met behulp van de transparante mal(len), polymerisatie, afwerking en polijsten.